

福建医科大学附属漳州市医院

电子耳鼻咽喉镜检查报告单

姓名：李某某 性别：男 年龄：38岁 科室：耳鼻喉科
检查号：260999 住院号：D6620001 检查日期：2026-02-06
临床诊断：声音嘶哑待查 申请医生：刘医生

检查所见：

电子喉镜下见：鼻咽部黏膜光滑，双侧咽隐窝对称，未见新生物。口咽部黏膜轻度充血。喉咽部黏膜光滑，双侧梨状窝无积液。喉部：会厌形态正常，双侧声带活动好，闭合佳，黏膜稍充血，未见新生物。

检查图像：



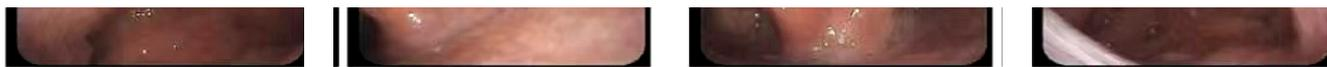

(1) : (2) : (3) : (4) :

活检部位：

病理诊断：

建议：

(1) (2) (3) (4)

印象： 1. 急性喉炎 2. 声带轻度充血

建议： 禁声休息3天，多饮水，避免辛辣刺激